

# IMAGENES PEDIATRICAS INUSUALES

## *Síndrome de Turner*

*Turner syndrome*

Drs.: Manuel Pantoja Ludueña\*, Ac. Dr. Eduardo Mazzi Gonzáles de Prada\*\*



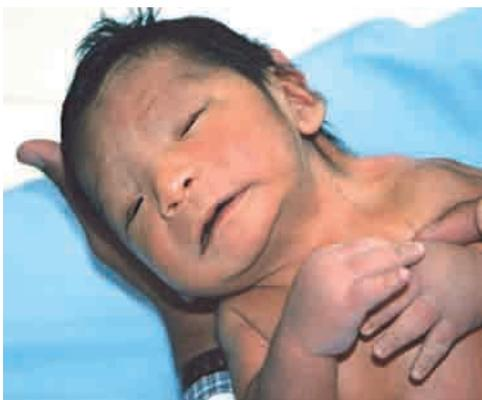

**Figura # 1. Cuello redundante con pterigion.**



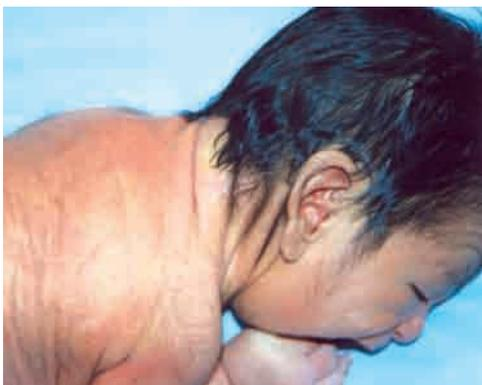

**Figura # 2. Cuello redundante en la nuca.**



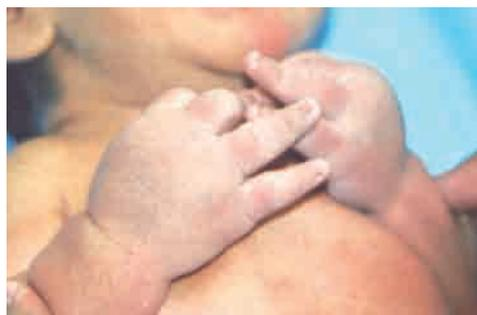

**Figura # 3. Linfedema en ambas manos.**



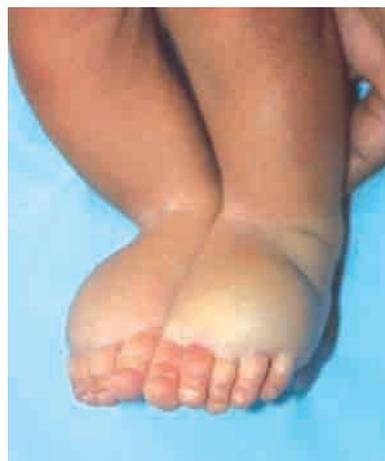

**Figura # 4. Linfedema en ambos pies.**

Neonato de sexo femenino, hospitalizado a los siete días de vida en el Servicio de Neonatología del Hospital del Niño “Dr. Ovidio Aliaga Uría”, por presentar aumento de volumen en manos y pies desde el nacimiento. Fue producto de parto vaginal eutósico, luego de 38 semanas normales de gestación, con un peso de nacimiento de 3200 gramos, talla 47 centímetros y circunferencia craneana 35

centímetros y catalogado como un recién nacido a término adecuado para la edad gestacional. El paciente ingresó con buen estado general llamando la atención la presencia de cuello redundante con pterigion, linfedema en ambas manos y ambos pies, por lo que se sospechó Síndrome de Turner, diagnóstico confirmado por el estudio cromosómico y cariotipo “45 XO”. Se descartó cardiopatía congénita asociada.

\* Jefe del Servicio de Neonatología. Hospital del Niño “Dr. Ovidio Aliaga Uría”.

\*\* Médico Pediatra Perinatólogo. Servicio de Neonatología. Hospital del Niño “Dr. Ovidio Aliaga Uría”.