
IMAGENES PEDIATRICAS INUSUALES

Ránula

Ranula

Drs.: Ricardo Arteaga Bonilla*, Ricardo Arteaga Michel**

Paciente femenino de seis años y cuatro meses de edad quien estuvo internada en la Unidad de Infectología del Hospital del Niño “Dr. Ovidio Aliaga Uría” del 30 de agosto al 5 de noviembre del año 2007, por padecimiento de un año de duración caracterizado por dislalia y tres meses antes de su internación presenta tumoración sublingual. Al explorarla se advirtió la tumoración de 2.5 cm de diámetro, no doloroso, de aspecto quístico, no adherido a planos profundos (Figura # 1). La apertura bucal



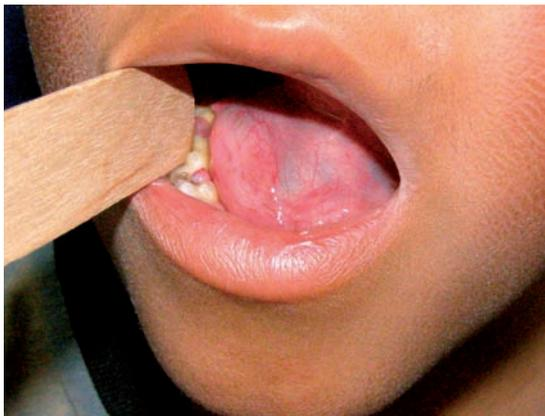

Figura # 1. Ránula oral

estuvo limitada y se observó ligera elevación de la lengua y piso de la boca. En región submentoniana se observó aumento de volumen de 4 cm de diámetro (Figura # 2), con las mismas características de la masa sublingual.



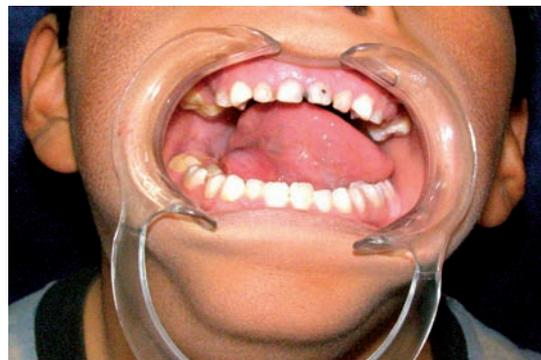

Figura # 2. Ránula oral y cervical

El tratamiento consistió en marsupialización de la masa quística, abordando por región sublingual. El diagnóstico patológico fue ránula con sialadenitis crónica y dilatación de conductos excretores de glándulas salivales menores.

* Jefe de la Unidad de Infectología. Hospital del Niño “Ovidio Aliaga Uría” . La Paz – Bolivia

** Cirujano Pediatra. Hospital Roberto Del Río. Santiago de Chile – Chile