

IMAGENES PEDIÁTRICAS INUSUALES

Pene oculto

Hidden penis

Ac. Dr. Eduardo Mazzi Gonzales de Prada*

Paciente de tres meses de vida en buen estado general, acude a control pediátrico por presentar un pene de minúsculo tamaño. Al examen físico se observa un pene diminuto, rodeado de bolsas escrotales bien desarrolladas y con ambos testículos descendidos. Con la maniobra de retraer la piel lateral al tallo del pene, se logra visualizar con claridad un pene de tamaño y configuración normal que está oculto debajo de la almohadilla grasa suprapúbica y tejido escrotal (Figura # 1).

Un pene oculto, escondido o enterrado; es un pene normal que parece pequeño porque esta camuflado por debajo de la grasa suprapúbica o disimulado en el tejido escrotal. También se reconoce un pene oculto de origen adquirido, denominado pene atrapado, que se encuentra oculto por una severa fimosis o por tejido cicatrizado posterior a una circuncisión o trauma y en ocasiones el pene se puede encontrar oculto por hidrocele de gran volumen o hernia ingui-

nal. El pene oculto se resuelve en forma espontánea y ocasionalmente se necesita reparación quirúrgica, sobre todo en los casos de pene atrapado.



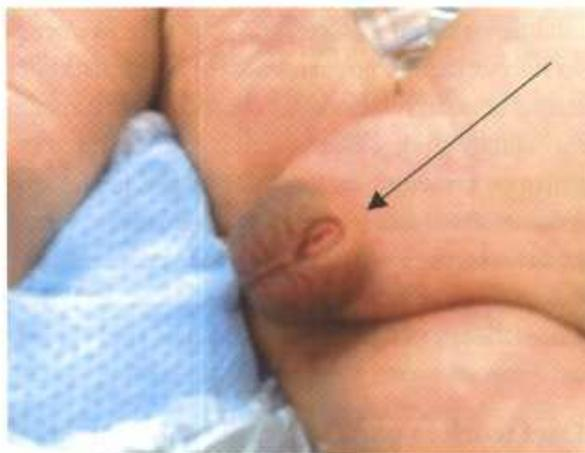

Figura # 1. Se observa el pene oculto o atrapado por la grasa suprapúbica y tejido escrotal.

* Profesor Emerito, Facultad de Medicina, U.M.S.A. Pediatra, Hospital del Niño "Dr. Ovidio Allaga Uriá", La Paz.