# MEDICINA EN IMÁGENES

## MIOMÁ UTERINO GIGANTE

AUTOR: Eliana Luby Apana

ASESORES: Dr. Sergio Zilvetty Pardo GINECOLOGIA - OBSTETRICIA  
Dr. Humberto Rios Perez CIRUGIA - GASTROENTEROLOGIA



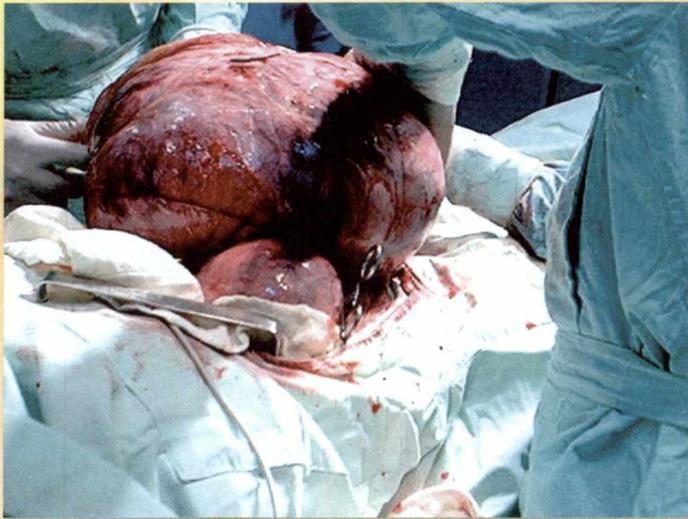

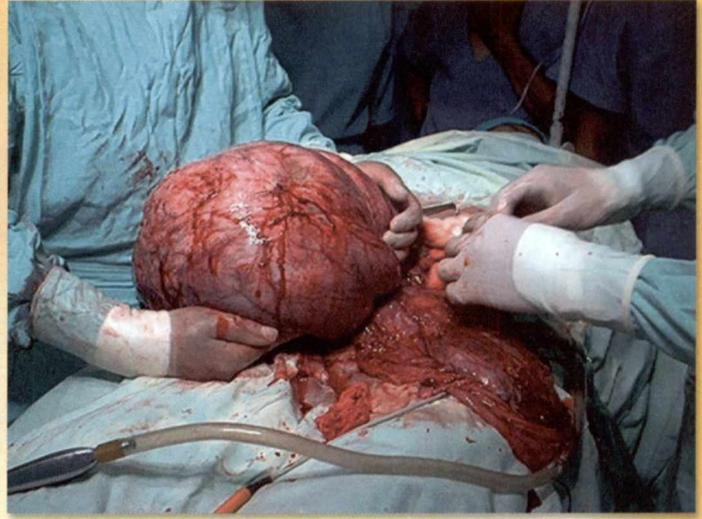

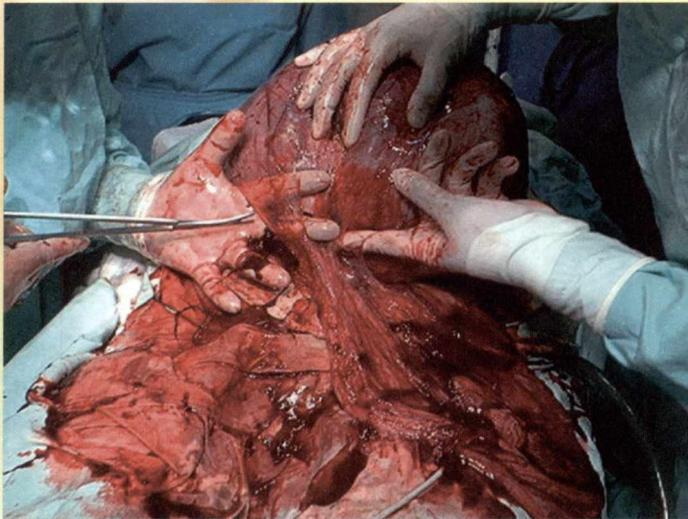

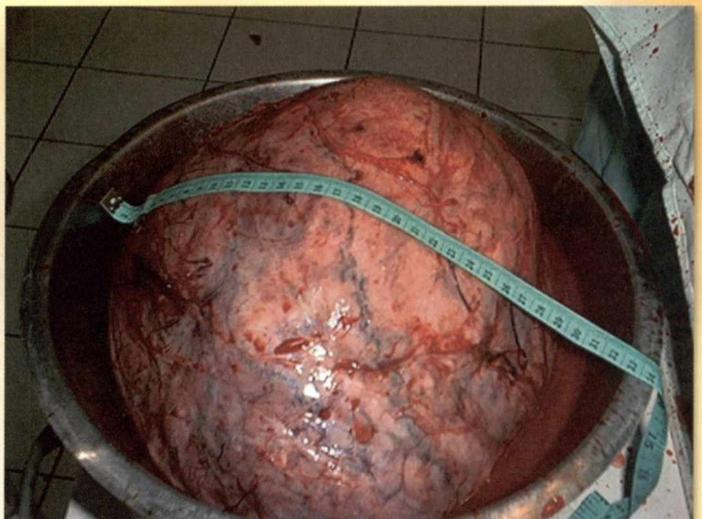

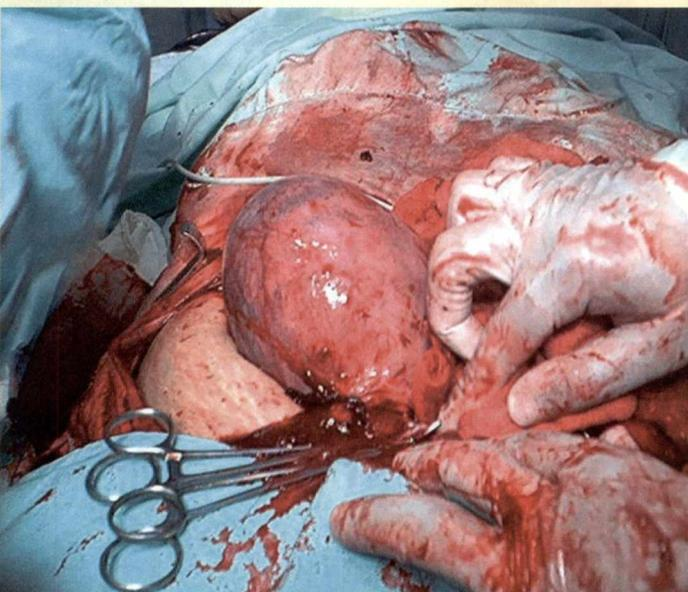

### Fibroma con necrosis hemorrágica segmentaria

#### Macroscópicamente:

Masa firme bien circunscrita voluminosa y blanquecina  
Pesa 9500 g Mide: 35 x 32 x 25 cm

De superficie compacta, trabeculada con zonas pardo oscuras y friable al igual que en periferia y porción central. En el mismo frasco hay una formación membranosa saculada que mide hasta 25 cm de diámetro, con superficie lisa y en parte tumefacta pardo-amarillenta.

#### Microscópicamente:

Masa de tejido muscular liso de disposición arremolinada con extensas zonas de hiper celularidad, zonas de intensa congestión vascular y necrosis hemorrágica intersticial con focos de infiltrado inflamatorio mononuclear y polinuclear. Otros cortes revelan tejido fibroconectivo con edema intersticial y congestión vascular.