

CLINICA INTEGRAL DEL NIÑO¹

URBINA GUTIERREZ² KELLY; BARBA DAVID³



Kelly Urbina Gutiérrez

El presente trabajo se inscribe dentro de la formación de competencias de la carrera de Odontología de la Universidad Cristiana de Bolivia (UCEBOL). Se trata de un paciente de Pediatría que se beneficia de la atención integral odontológica que ofrecen los estudiantes del último año de estudios de la Carrera, a través del diagnóstico y tratamiento realizados en la Clínica Dental UCEBOL, supervisados por un docente responsable del área.

La metodología básica empleada en este tipo de trabajos de práctica dental incluye:

1. Elaboración de la historia clínica
2. Formulación de diagnósticos
3. Registro fotográfico de las lesiones detectadas
4. Propuesta de tratamiento para cada una de las lesiones en las piezas dentarias
5. El tratamiento en sí, procedimientos que se describen en otro acápite, por la naturaleza de su complejidad y amplitud de descripción.
6. Registro fotográfico del resultado de la intervención integral

INTERPRETACIÓN CLÍNICA

La Pieza 51 presenta a nivel cervical un color negruzco debido a la evolución de la caries.

Se observa fractura incisal, a consecuencia de las caries

Existe tejido reblandecido al sondaje

Tinción de placa bacteriana positiva

Presenta a nivel cervical gingivitis

CASO CLÍNICO



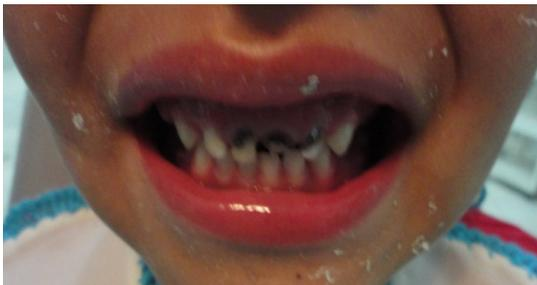

Historia Clínica N°: 060727

Filiación

Género: Masculino

Edad: 3 Años

Nivel socioeconómico: medio - bajo

Nacionalidad: Boliviana

Motivo de consulta

Madre del paciente solicita una limpieza, arreglo de dientes, retiro de muelas y quitar las manchas negras de sus dientes.

¹ Práctica clínica para el desarrollo de competencias. Carrera de Odontología. UCEBOL

² Estudiante de Noveno Semestre. Carrera de Odontología. UCEBOL

³ Docente Asesor. Clínica Integral. Carrera de Odontología. UCEBOL

Antecedentes personales

Paciente con alimentación regular, come 3 veces al día, basado en leche, queso, frituras, mucha gaseosa y pocas verduras y proteínas.

Hábitos

Refiere la madre que antes de dormir siempre tiene que tomar su leche en biberón, o comer algún dulce.

Última enfermedad

Varicela





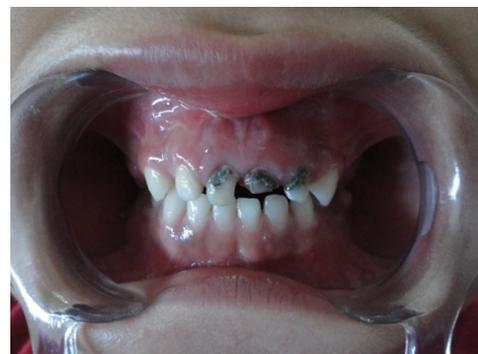

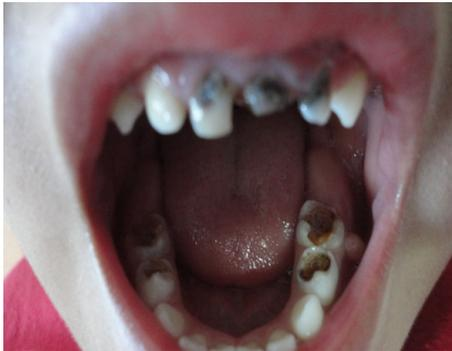

- La Pieza 61 presenta a nivel cervical un color negruzco debido a la evolución de la caries.
- Se observa amplia destrucción de la corona clínica
- Existe tejido reblandecido al sondaje
- Tinción de placa bacteriana positiva
- Presenta a nivel cervical gingivitis



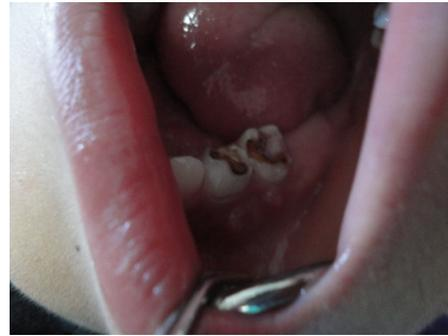

- La pieza 74 presenta una cavidad amplia y extensa por caries
- Existe tejido reblandecido al sondaje
- Tinción de placa bacteriana positiva
- Se observa una fistula en la encía adherida
- Presencia de olor fétido

Diagnóstico y conducta

PIEZA DENTARIA	DIAGNOSTICO DEFINITIVO	TRATAMIENTO	ESPECIALIDAD
	Gingivitis localizada aguda	Profilaxis	Periodoncia
85, 84, 75, 74	Absceso dentoalveolar crónico	Necropulpectomía	Endodoncia
65	Caries dentinaria profunda	Pulpotomía	Endodoncia
51, 61	Necrosis Pulpar	Necropulpectomía	Endodoncia
62	Caries dentinaria profunda	Pulpectomía	Endodoncia
85,84,75, 74	Piezas Endodonciadas	Restauración de resina	Operatoria
51,61,62	Destrucción Coronaria	Pin Intradentario Corona	Prótesis fija
52, 55	Caries dentinaria media	Restauración de resina	Operatoria
54, 64	Rizólisis radicular	Exodoncia Mantenedor de Espacio	Cirugía P. Removible

RESULTADOS DE LA INTERVENCIÓN ODONTOLÓGICA:



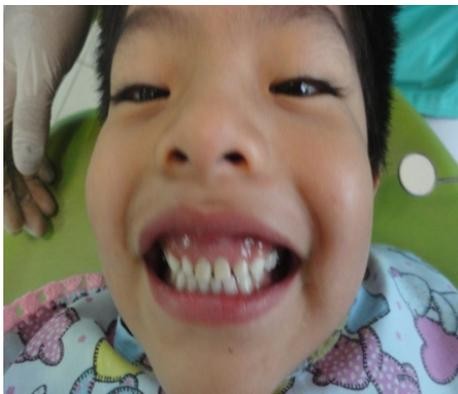

- Finaliza el tratamiento Integral Odontológico, que dura alrededor de 20 a 25 días, con una última profilaxis de la cavidad oral, pulido de las piezas dentarias, como también aplicación de flúor dental.
- Se instruye a la madre y al paciente seguir con la técnica de cepillado y el uso de hilo dental para lograr un hábito de higiene bucal de por lo menos tres veces al día.