

CASO CLÍNICO 1: ODONTOLOGÍA

ABSCESO DENTOALVEOLAR CRÓNICO¹

DANEY RODRIGUEZ CRESPO, DANEY² ; FLORES RICARDO³



Daney Rodríguez Crespo

Nombre del paciente: RMA

Edad: 29 años

Nº. H.C: 830618

Diagnóstico definitivo: Absceso dento alveolar crónico

Tratamiento: Exodoncia con alveolectomía y prótesis parcial removible

ALVEOLECTOMÍA PIEZA 24

Alveolectomía es aquella intervención quirúrgica a través de la cual se elimina un órgano dentario previa resección de la tabla ósea que lo recubre, la ventaja es el de reducir el trauma quirúrgico y realizar en el menor tiempo posible.



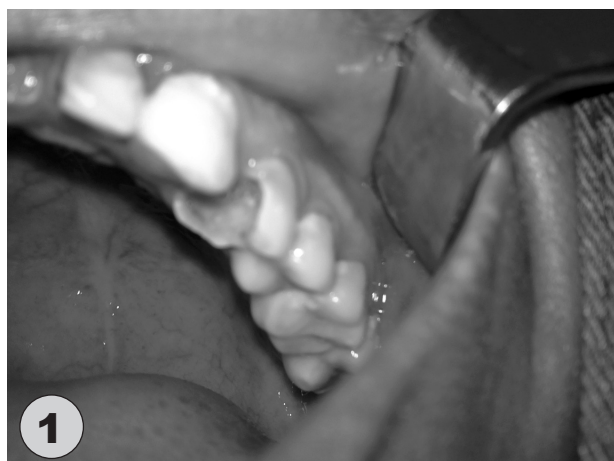

Pieza 24 a ser extraída con paredes frágiles, propensa a la fractura



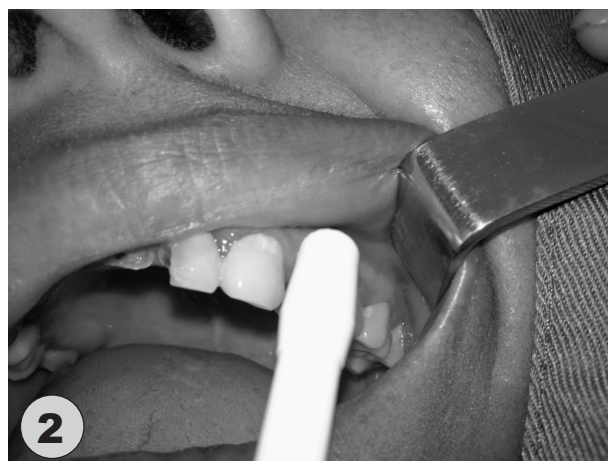

Anestesia tópica en spray



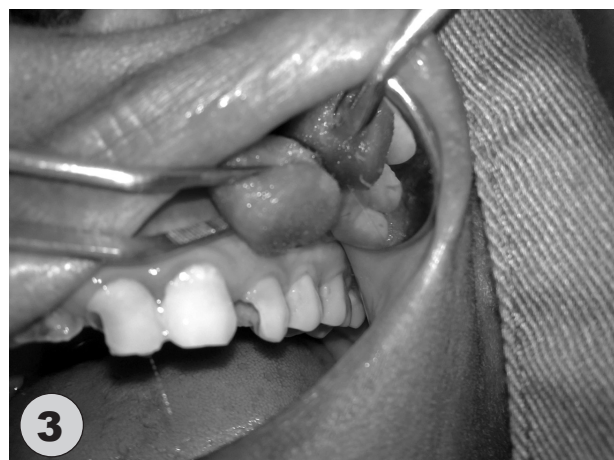

Antisépsia de la zona de punción y campo operatorio con alcohol yodado



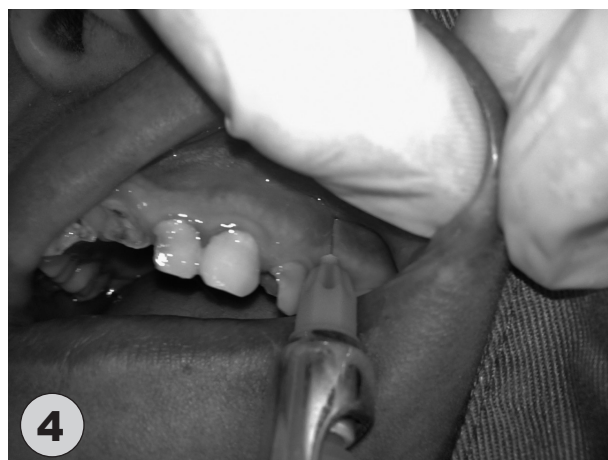

Anestesia infiltrativa (técnica dentarios medios con cierre de circuito por palatino)

1 Caso clínico presentado para Práctica de Internado en Carrera de Odontología. UCEBOL

2 Estudiante del décimo semestre de la carrera de Odontología. UCEBOL

3 Docente asesor. Mgs. Odontología. Carrera de Odontología UCEBOL



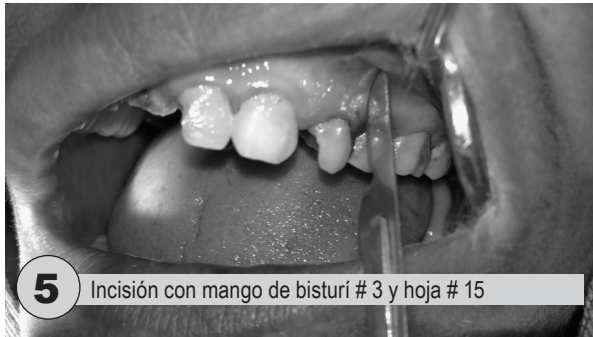

5 Incisión con mango de bisturí # 3 y hoja # 15



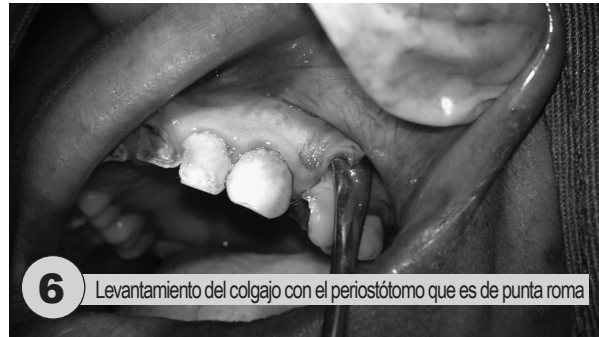

6 Levantamiento del colgajo con el periostótomo que es de punta roma



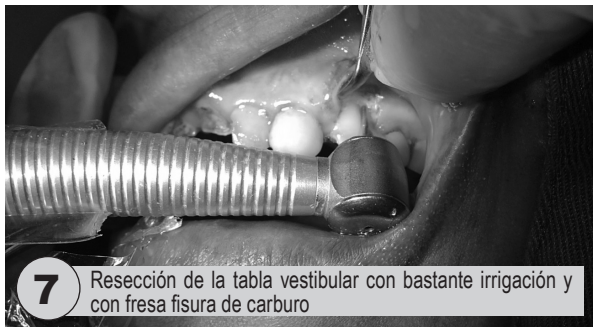

7 Resección de la tabla vestibular con bastante irrigación y con fresa fisura de carburo



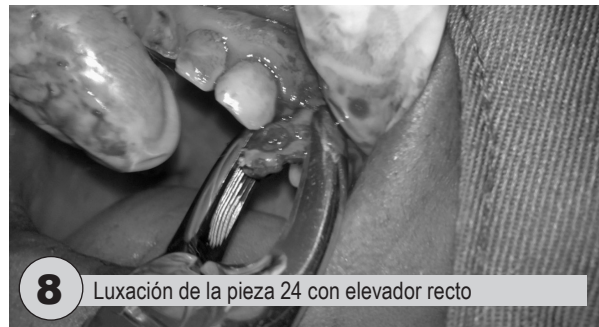

8 Luxación de la pieza 24 con elevador recto



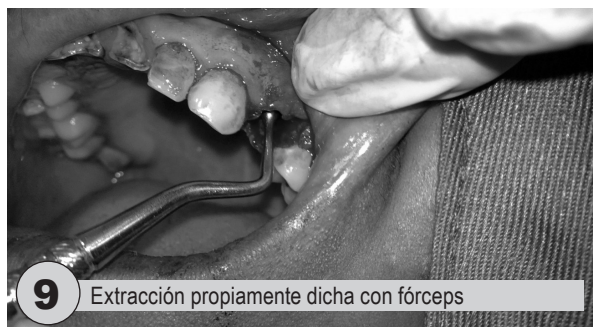

9 Extracción propiamente dicha con fórceps



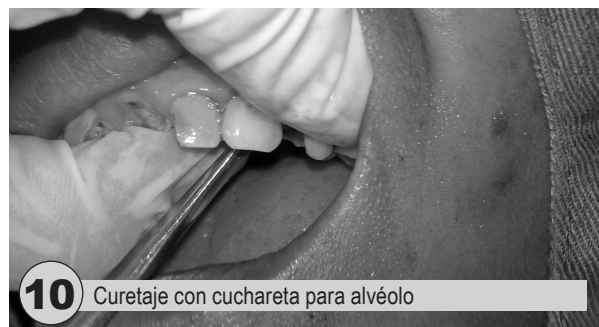

10 Curetaje con cuchareta para alvéolo



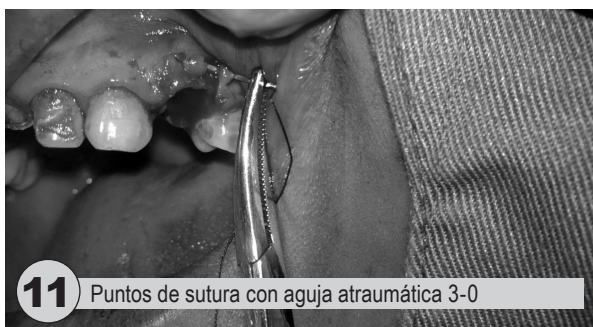

11 Puntos de sutura con aguja atraumática 3-0



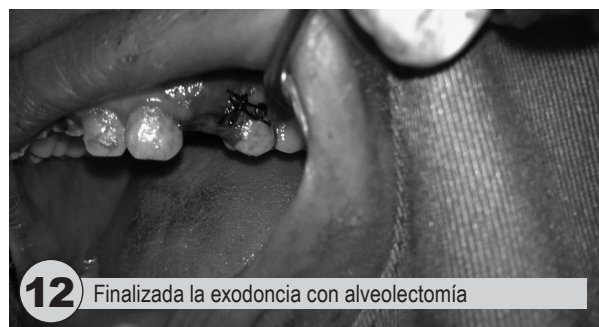

12 Finalizada la exodoncia con alvelectomía



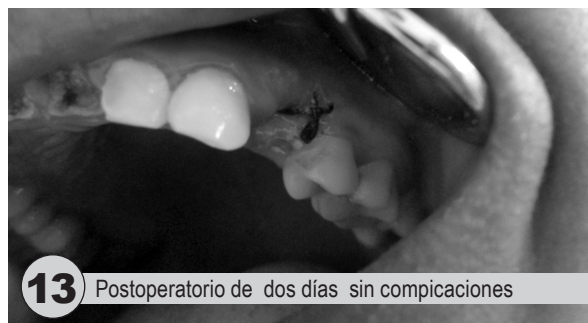

13 Postoperatorio de dos días sin complicaciones